# A.S. anni 31 ♀

- Agosto 2007: NORB con completo recupero
- RMN encefalo lesioni demielinizzanti; LCS: BO.
- Cosa fare?
  - Controllo di RMN encefalo con Gd dopo 1-3 mesi
  - Controllo di RMN encefalo con gd ad un anno
  - Nulla

A.S. anni 31 ♀

- Non più controlli di RMN encefalo
- 04/2008: vertigini ed instabilità alla deambulazione.
- → RMN encefalo con Gd



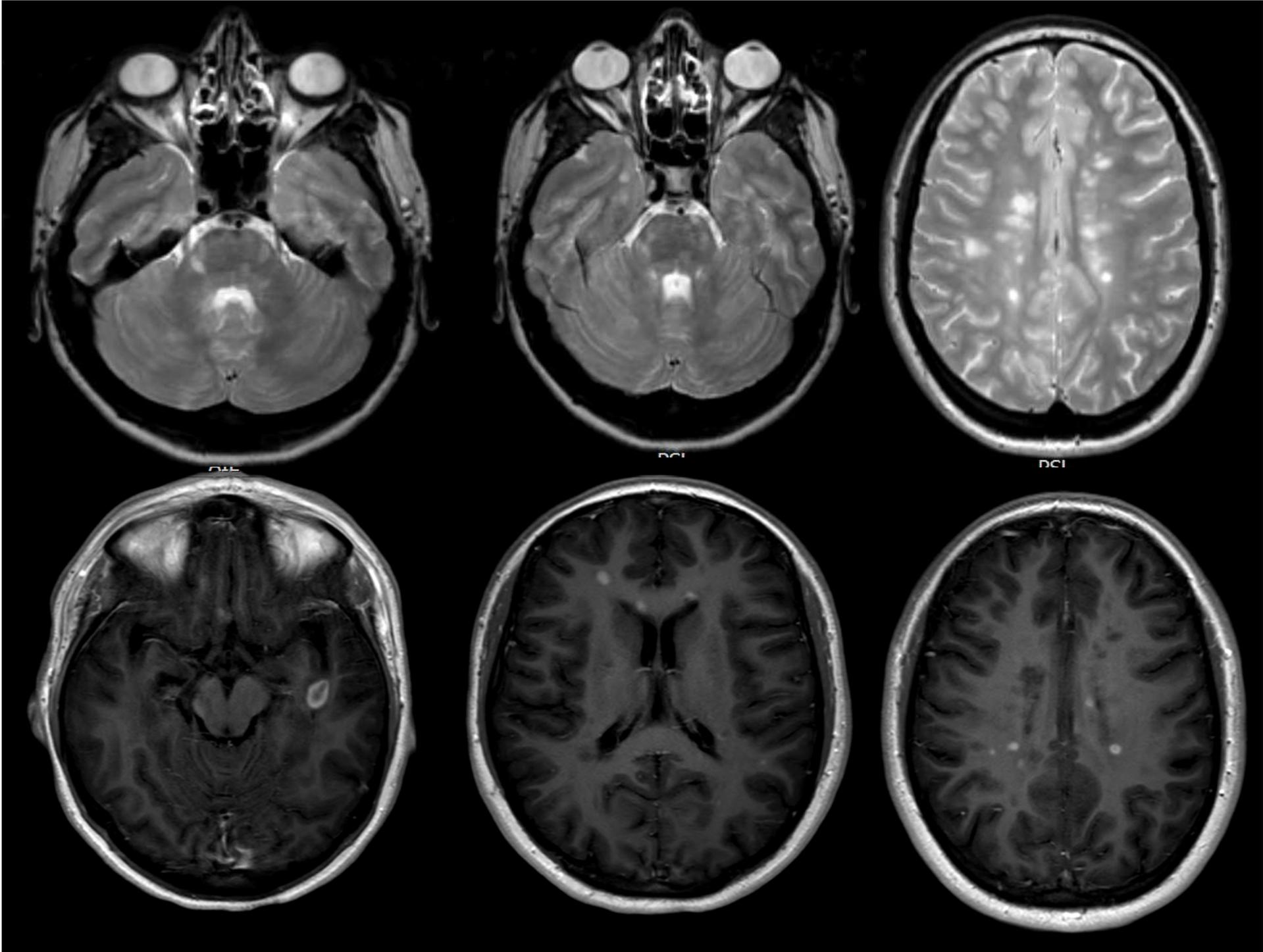

A.S. anni 31 ♀

**Cosa fare?**

- **Iniziare trattamento immunomodulante**
- **Induction therapy → MTX**
- **Natalizumab**

## A.S. anni 31 ♀

- Tre cicli di MTX al dosaggio di 10 mg/m<sup>2</sup> 1 volta al mese (aprile-luglio 2008)
  - Completa stabilità clinica e neuroradiologica
  - Inizio terapia con IFN beta 1 a (1 fl s.c. 3 volte/sett)
- stabilità clinica e neuroradiologica